Revista Electrónica de PortalesMedicos.com – ISSN nº 1886-8924
www.portalesmedicos.com
http://www.revista-portalesmedicos.com/revista-medica/

Actuación de los primeros intervinientes en el fenómeno "tormenta eléctrica arrítmica" en un paciente con desfibrilador cardioversor implantable (DCI)

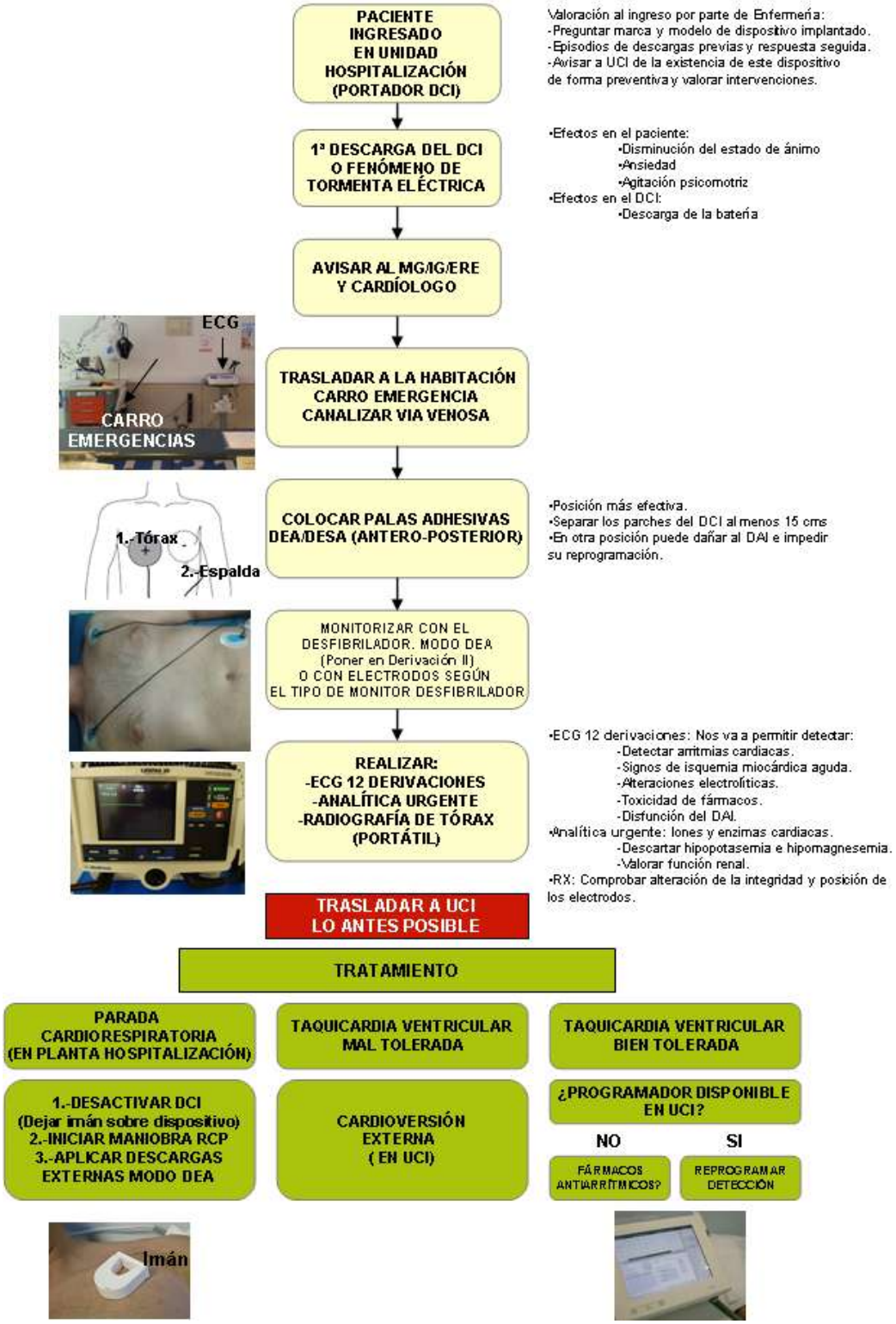

Revista Electrónica de PortalesMedicos.com – ISSN nº 1886-8924
www.portalesmedicos.com
http://www.revista-portalesmedicos.com/revista-medica/